



# Overflytning af potentiel donor med henblik på a-grafi

Årsmøde for Donationsansvarlige  
Nøglepersoner

Nyborg 14-15. januar 2015

Overlæge Helle Bundgaard  
ITA Regionshospitalet Randers

# Forløb



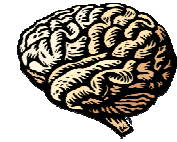

- 50 år mand
- Somatisk rask, psykiske problemer
- Udenlandsdansker på 20. år. Bor i Shanghai
- Gift med kinesisk kvinde
- To døtre, 10 og 12 år.
- På sommerferie på Djursland
- Hænger sig i lade ved sommerhus
- Døtrene finder faderen og får ham skåret ned
- Hustru foretager HLR
- Lægebilen – genopliver. Intuberer/LUCAS/køler
- Kører patienten til ITA Randers



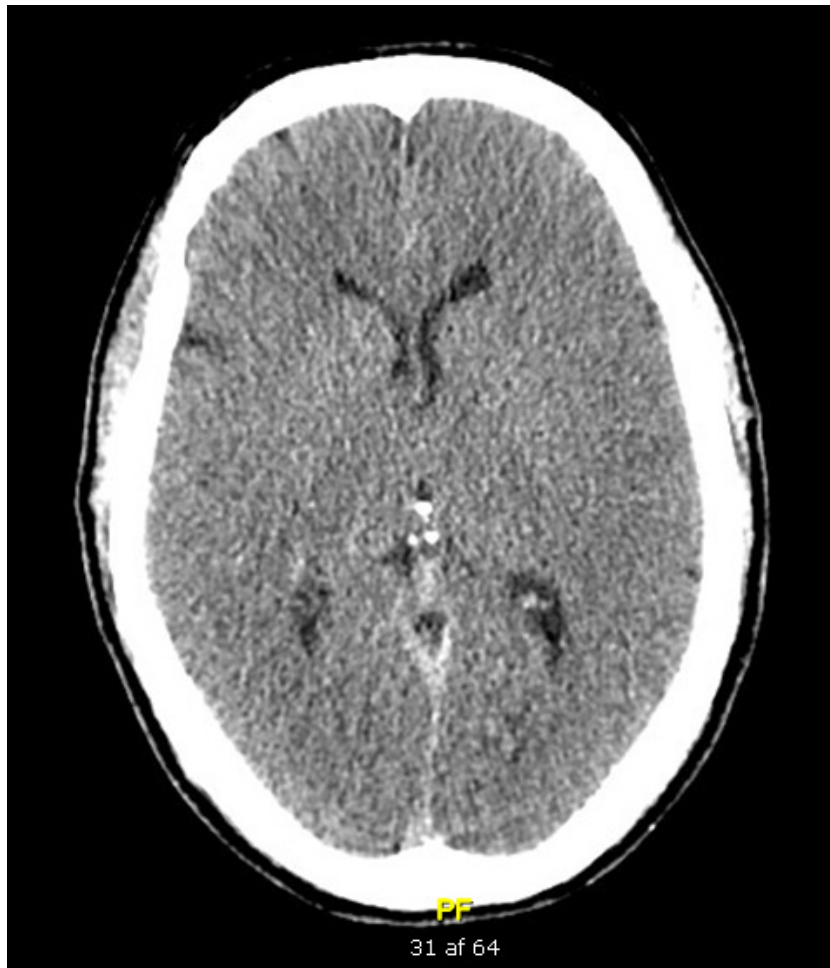

Der ses tynd, hyperdens bræmme langs tentoriet på højre side strækkende sig lidt op ad falks cerebri forenelig med subaraknoidalblødning. Der kan ikke differentieres mellem grå og hvid substans og der er udslettede sulci foreneligt med generaliseret hjerneødem. Ventrikelsystemet ses slankt, symmetrisk og midtstillet. Infratentorielt ses åbentstående basale cisterner. Gennemset på knoglevindue er der ingen ossøse destruktions. Der ingen væske i paranasale sinus. Normal pneumatisering af mastoidet.

Konklusion: Hjerneødem.  
Subaraknoidalblødning



# Udfordringer



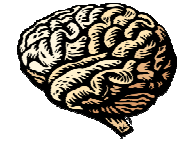

- Hustru med anden kultur
- Familie i stor krise - teenagere
- Hustru og døtre taler ikke dansk
- Danske familie taler ikke engelsk
- Ikke strukturel hjerneskade
- Ikke muligt at foretage opløbs a-grafi i Randers

# Udfordringer

- Samtale delt op
- Pigerne med
- Ven til familien inddrages
  
- Sømandspræst
- Efter beslutningen
  
- Ingen pladser på NIA AUH
- Skejby?

# Læring



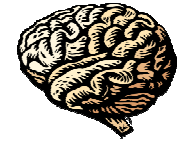

- Visitering til det rigtige sygehus
- Ingen mulighed for at vurdere om nogen ønsker organdonation før man spørger
- Midt i en stor sorg findes en mening
- Stor villighed i systemet til at gennemføre en organdonation